



Centro
Cardiologico
Veterinario

Dott.ssa Christine Castelletto

Medico Veterinario DVM, Cardiologia del cane e del gatto
 Presidente e Direttore Centro Cardiologico Veterinario CCV
 Presidente "Hcm Research Project"
 Direttore Servizio di Cardiologia, Clinica Veterinaria "Poggio Piccolo"
 e-mail: dr.castelletto@cardiovet.it
 segreteria@centrocardiologicoveterinario.it
 sito internet: www.centrocardiologicoveterinario.it

DATA 9/5/2016
 NOME PAZIENTE Joseph
 SPECIE CALE
 DATA DI NASCITA 20/2/2015
 ANAMNESI
 MOTIVO RICHIESTA ESAME Grint
 QUALITA' ESAME buona
 SEDAZIONE lo

MEDICO VETERINARIO REFERENTE Dr. Liguori
 PROPRIETARIO Novati
 RAZZA Labrador
 SESSO F PESO 28kg

ESAME DELL'APPARATO CARDIOVASCOLARE

RR 28 atti/min	HR 100 bpm
MUCOSE normale	TRC 1 sec
SOFFIO ✓	GRADO ✓ PMI ✓
TONI valv. n. n. n.	ITTO normale
POLSO ARTERIOSO normale	POLSO VENOSO assente
CAMPI POLMONARI normali	

ELETTROCARDIOGRAFIA

Frequenza cardiaca 100 bpm
 Ritmo sinusale
 P - durata 90 ms
 - ampiezza 2.5 mV
 P - R 90 ms
 QRS - durata 90 ms
 - ampiezza 2.5 mV
 ST-T n. n. n.
 QT 90 ms
 Asse +60°
 Altri dati ✓



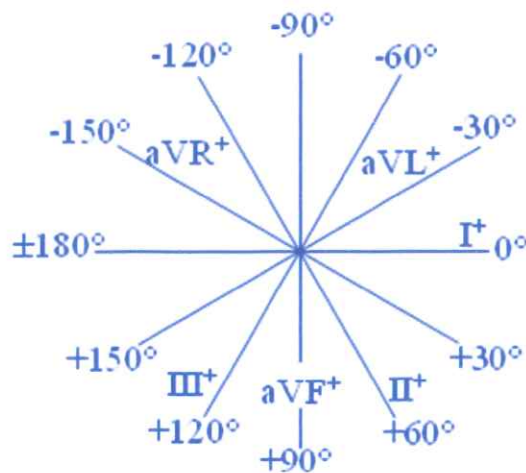

Diagnosi elettrocardiografica:

RTD SINIALE

PRESSIONE ARTERIOSA

SISTOLICA 12 mmHg

DIASTOLICA mmHg

MEDIA mmHg

ECOCARDIOGRAFIADOPPLER (2D, M-Mode, CW-PW-Color Doppler)

IVSd 0.63 cm

IVSs 0.92 cm

LVIDd 6.64 cm

LVIDs 3.18 cm

AS/Ao 1.2

LVPWd 0.96 cm

LVPWs 1.46 cm

EPSS 0.5 cm

EF 56 %

FS 31 %

Ao 3.65 cm

AS 3.94 cm

EDV -

ESV -

MITRALE

F.V.I. m
V. RIGURGITO 0.8 m/s
V. DI PICCO E m/s
V. DI PICCO A m/s
E/A
PHT s

TRICUSPIDE

F.V.I. m
V. RIGURGITO 0.8 m/s
P.TELESISTOLICA V.DX mmHg

AORTA

F.V.I. m
V. DI PICCO 1.2 m/s
V. MEDIA m/s
GRAD. MEDIO mmHg
GRAD. DI PICCO mmHg

POLMONARE

F.V.I. m
V. DI PICCO 1.3 m/s
V. MEDIA m/s
GRAD. MEDIO mmHg
GRAD. DI PICCO mmHg

CONCLUSIONI:

Quadro ecografico illustrato per dimensioni delle camere cardiache e funzionalità cardiaca nelle norme. Flussi transvalvolari normali - INDAGINE PRIVA DI SIGNIFICATO PATOLOGICO -

TERAPIA:

PROSSIMO CONTROLLO:

su indicazione medico

Dr. Christine Castelletto